



近日,一名因燃放鞭炮导致面部重度炸伤的14岁少年小军(化名),在四川省人民医院经过多学科团队紧急救治和ICU的全力守护后,已顺利从重症监护室转入普通病房。

□ 华西社区报记者 田旭 受访者供图

14岁少年燃放鞭炮致面部炸伤 省医院多学科协作转危为安

回顾小军的救治过程

惊心动魄——

2月15日晚,14岁的少年小军在燃放鞭炮时不幸被炸伤左脸。据家人回忆,当时事发突然,孩子满脸是血,左脸几乎面目全非。当地医院因伤情严重建议转院,家人从外地连夜驱车5小时将他送至四川省人民医院急救中心。

面部、上呼吸道严重爆震伤 左眼恐不保

2月16日一早,颌面外科主治医师许春炜接到会诊通知,赶到抢救室。他回忆当时的场景仍心有余悸:“纱布盖得很厚,全都湿透了,揭开一看,我从来没有见过这么大的口子,而且出现在一个孩子脸上。”小军左侧鼻部和上唇缺失,左脸一横贯伤口深可见骨,伤口不断往外渗血,院外CT显示左上颌骨、鼻骨、眼眶粉碎性骨折。

许春炜立即联系眼科、耳鼻喉头颈外科等多学科会诊,同时安排完善急诊CT等进一步检查。CT显示,小军还有蛛网膜下腔出血等颅脑损伤。

多学科会诊后,得出结论:“因为近距离爆震伤,小军不仅面部伤情很重,而且鞭炮爆炸扎进面部的脏污很多,可能感染会比较重,同时,小军左眼可能不保。”

多学科协作 全力保住孩子生命

小军很快被推进了手术室,手术从下午2点持续到晚上8点,眼科、颌面外科、耳鼻喉科、麻醉科团队轮番上阵。

无影灯下,小军的实际伤情比预期还要严重。他的口鼻伤势较重,无法进行气管插管,且气道也有损伤,出现了喉头水肿,耳鼻喉头颈外科赵小龙团队当机立断——先行气管切开,为后续救治打通了生命气道。

此外,小军左眼球破裂,副主任医师乔利峰小心翼翼地清理着嵌在组织里的异物,用比头发丝还细的手术线一点点缝合撕裂口,尽全力保住小军的眼球。

而他的颌面外科伤势更重,组织里大量的火药和泥土碎屑大大增加了清创难度;鞭炮爆震导致的组织灼伤让清



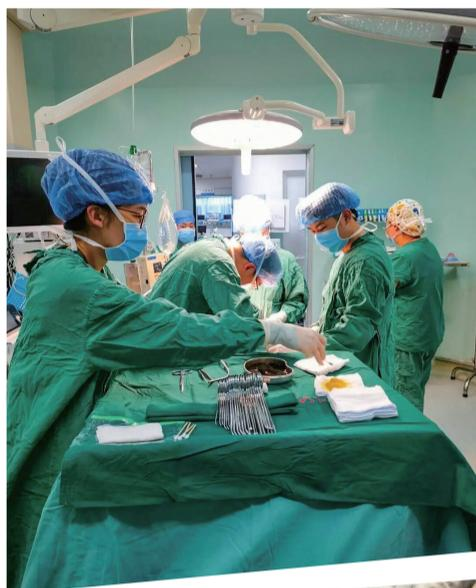

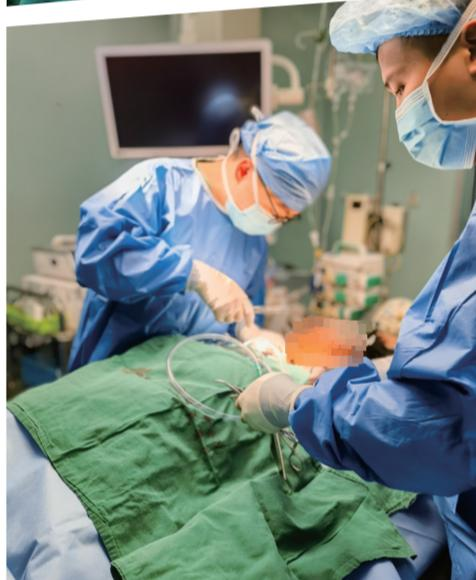

多学科协作,全力救治孩子。

理缝合难上加难。许春炜沉下心为小军彻底清除伤口内坏死组织及火药碎屑,反复冲洗降低感染风险;面对错位严重的骨折碎片,他像拼图一样将其复位固定。爆炸伤使得伤口特别不规则,缝合时间比平时多花一倍以上。

全力救治 为生命守岁

经过一下午紧张手术,小军被转入重症监护室。ICU医护团队即刻展开全方位监护。针对面部多发贯通伤、蛛网膜下腔出血及上颌骨粉碎性骨折等复杂伤情,实施24小时动态监测,密切关注颅内压变化及生命体征波动。

重症医学中心主治医师岳芮名回忆,术后第3天,小军出现尿崩症,日尿量达5000ml,团队迅速启动多学科会诊,联合神经内科、内分泌科精准施治,对症处理;面对气道管理挑战,护理团队精细操作呼吸机辅助通气,确

保气道通畅……

但身体的恢复只是开始,随着意识逐渐清醒,小军出现了明显的创伤后应激障碍,情绪烦躁,不配合治疗。ICU护理团队在严密监护的同时,也给予他更多的人文关怀,帮助他渡过心理难关。

从生命抢救 转向功能重建与外形修复

经过8个日夜的坚守,小军生命体征趋于平稳,转入普通病房,但他的左眼是否能够保住,仍需后续观察。许春炜医生表示,接下来将根据小军的恢复情况,逐步开展二期、三期的修复手术。

“对于这样的花季少年,生命保住了是第一位的。接下来我们将尽全力帮他恢复功能和外形,这是影响孩子一辈子的事。”

不慎受伤 这些做法千万别做

今年春节,四川省人民医院累计接收了8例类似鞭炮伤人的病患。医生也特别提醒,若遇到鞭炮爆炸造成伤害,一定要牢记以下要点:

眼睛受伤后,千万别用手揉,揉眼睛不仅可能让异物扎得更深,还可能加重眼球破裂的伤情。正确的做法是,用干净的纱布、手帕或毛巾轻轻盖住受伤的眼睛,避免眼球受到挤压、碰撞等二次伤害,立即前往有眼科的正规医院就诊。

手脸烧烫伤,千万不要用涂牙膏、抹酱油等土办法,这些物质会增加伤口感染的风险,还会影响医生对烧伤程度的判断。记住“冲脱泡盖送”原则,即第一时间用流动的冷水冲洗伤口15-20分钟,进行降温处理,直到疼痛感明显减轻;再小心脱掉伤口附近的衣物,若衣物粘在皮肤上,切勿硬扯;若附近无流动水源可取干净清水浸泡降温止痛后,用干净的纱布覆盖伤口,及时送医。

出血量较大的伤口,若出血无异物,用干净的布直接按压伤口进行止血。

需要注意的是,只要是鞭炮炸伤,无论表面伤口大小,都必须去医院做全面检查,因为表面的轻伤背后,可能隐藏着内脏、骨骼的损伤。